



G.PREVOT - J-GIRON - P-FAJADET

H, 50 ans

Cancer Neuro –endocrine du Pancréas

Depuis 1an / chimio

Traitement : introduire SUTENT ?

Discrète dyspnée









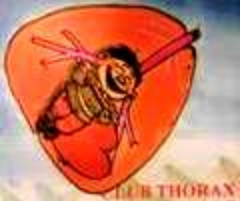

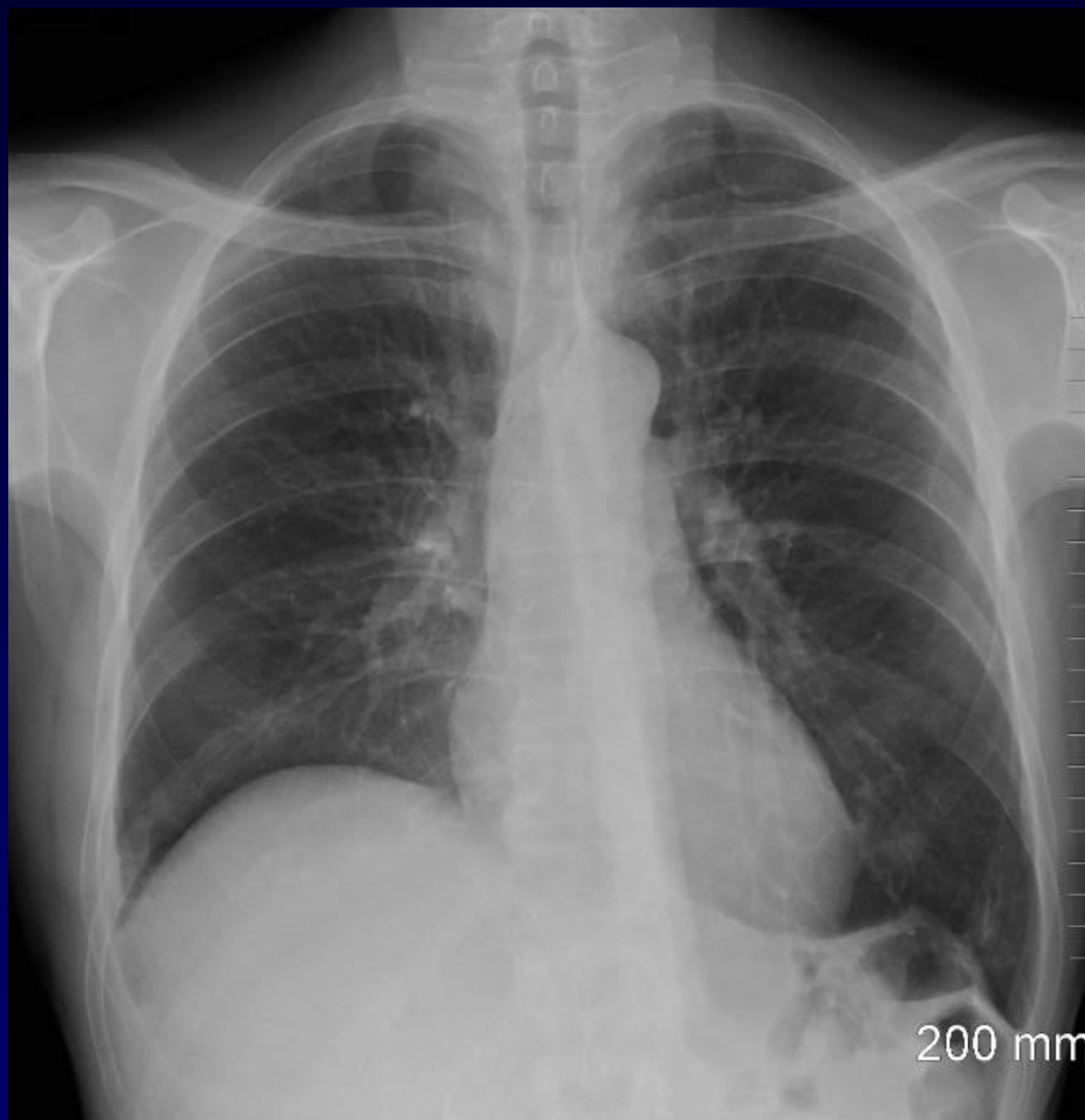

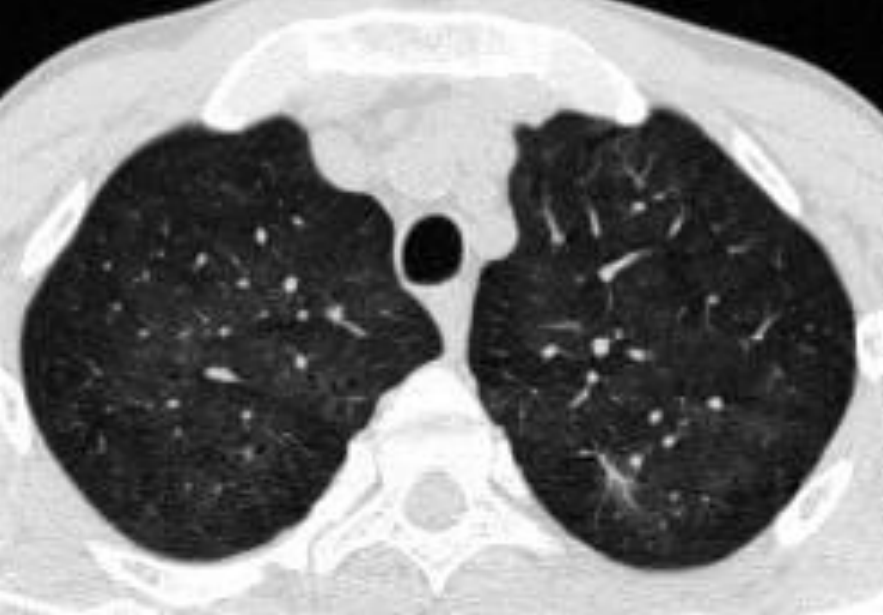

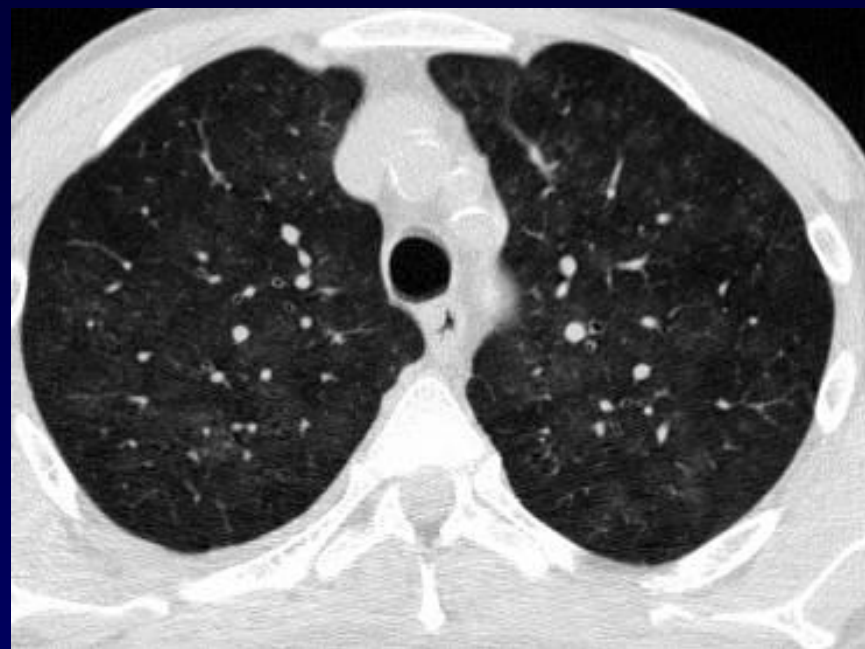

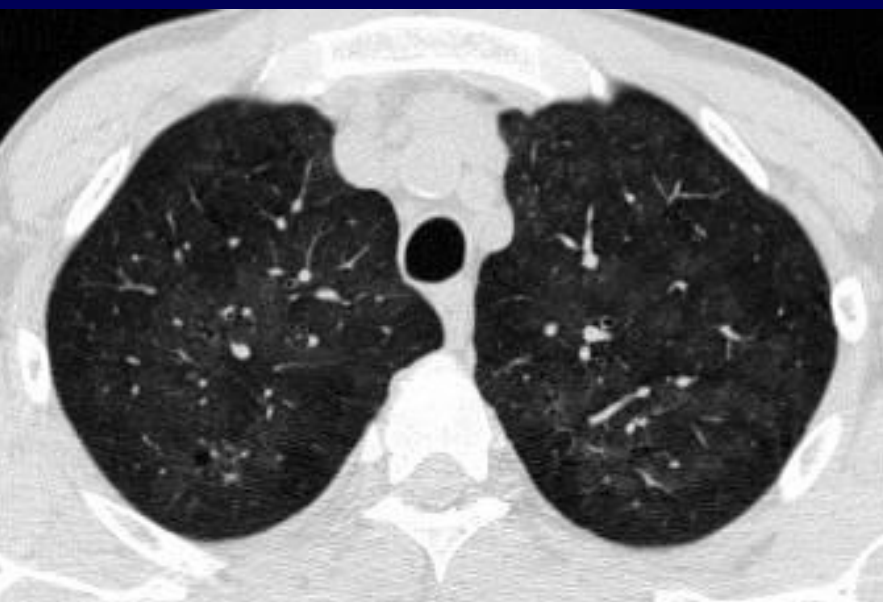

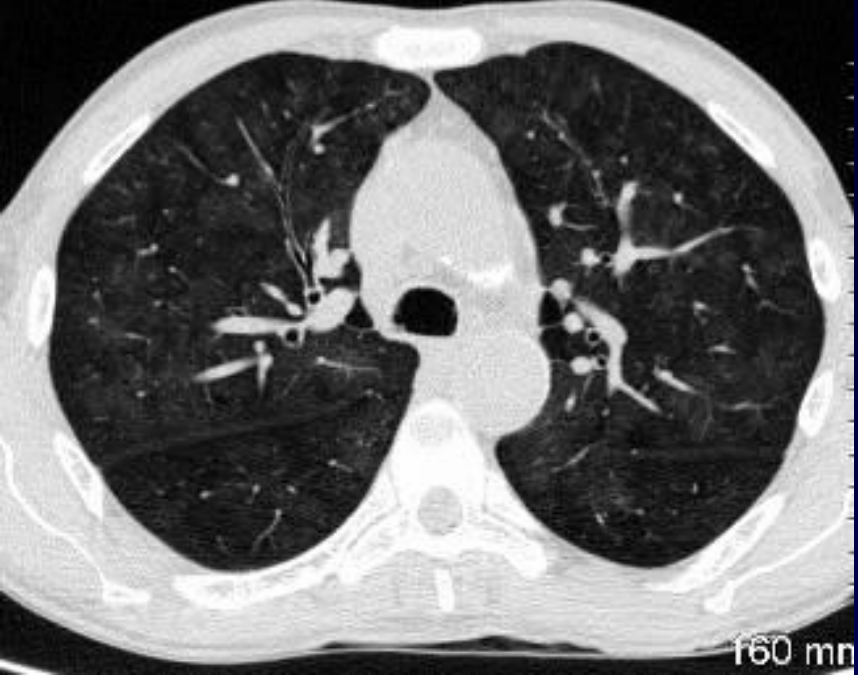

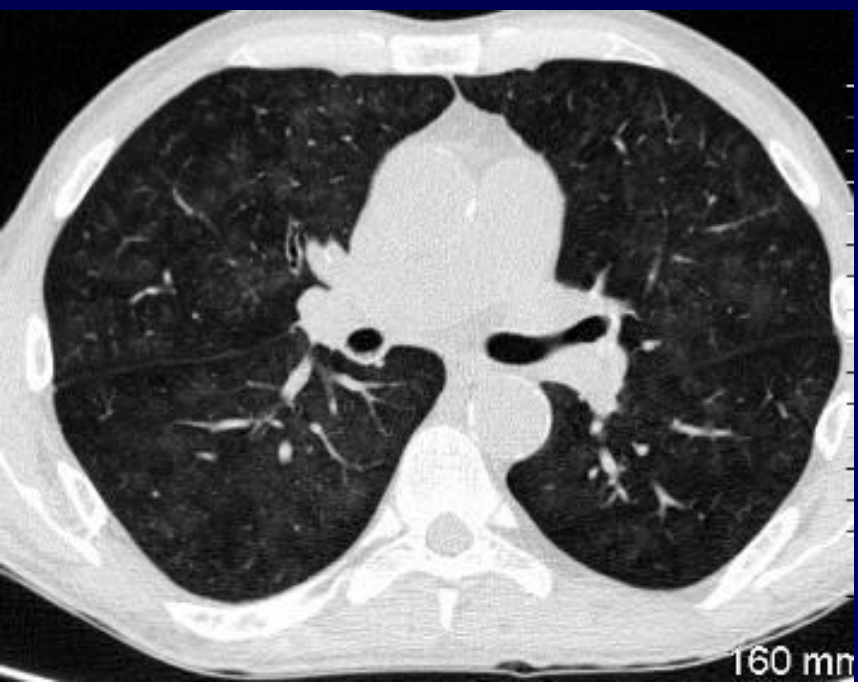

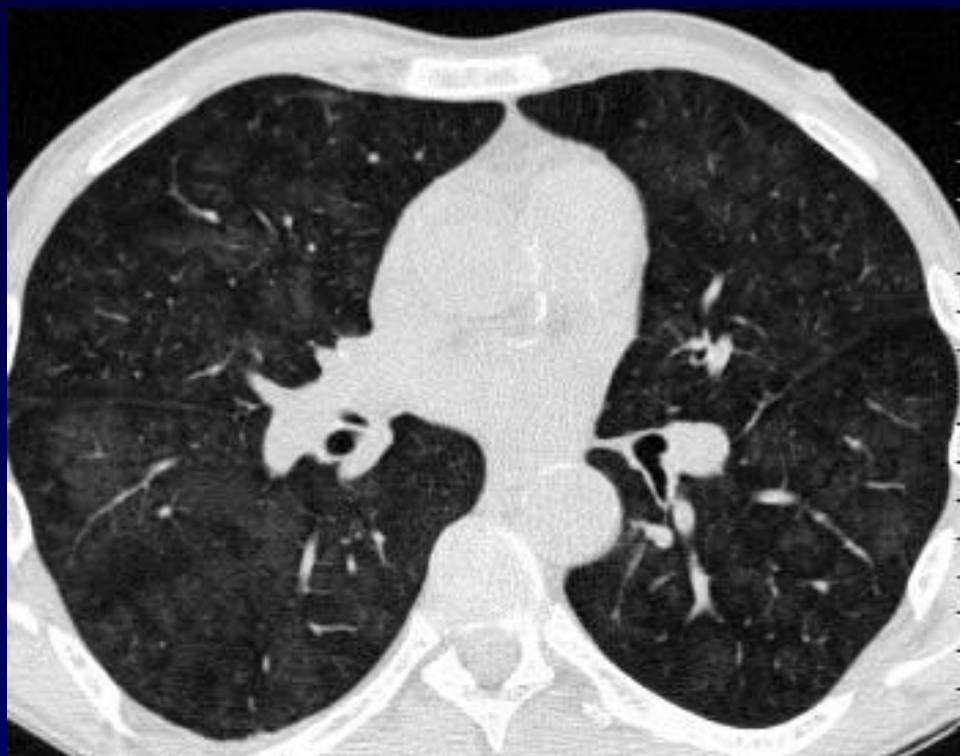

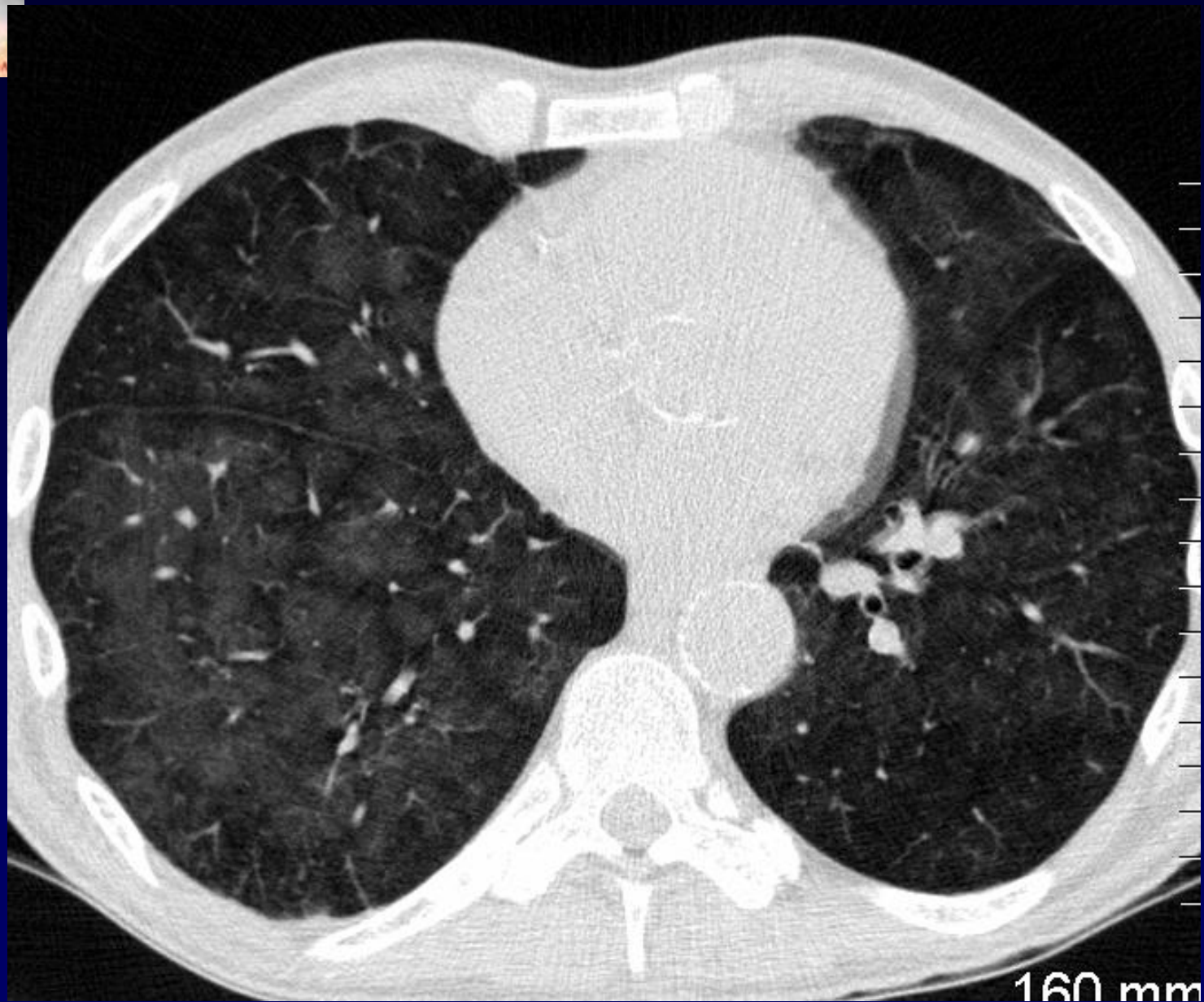

160 mm







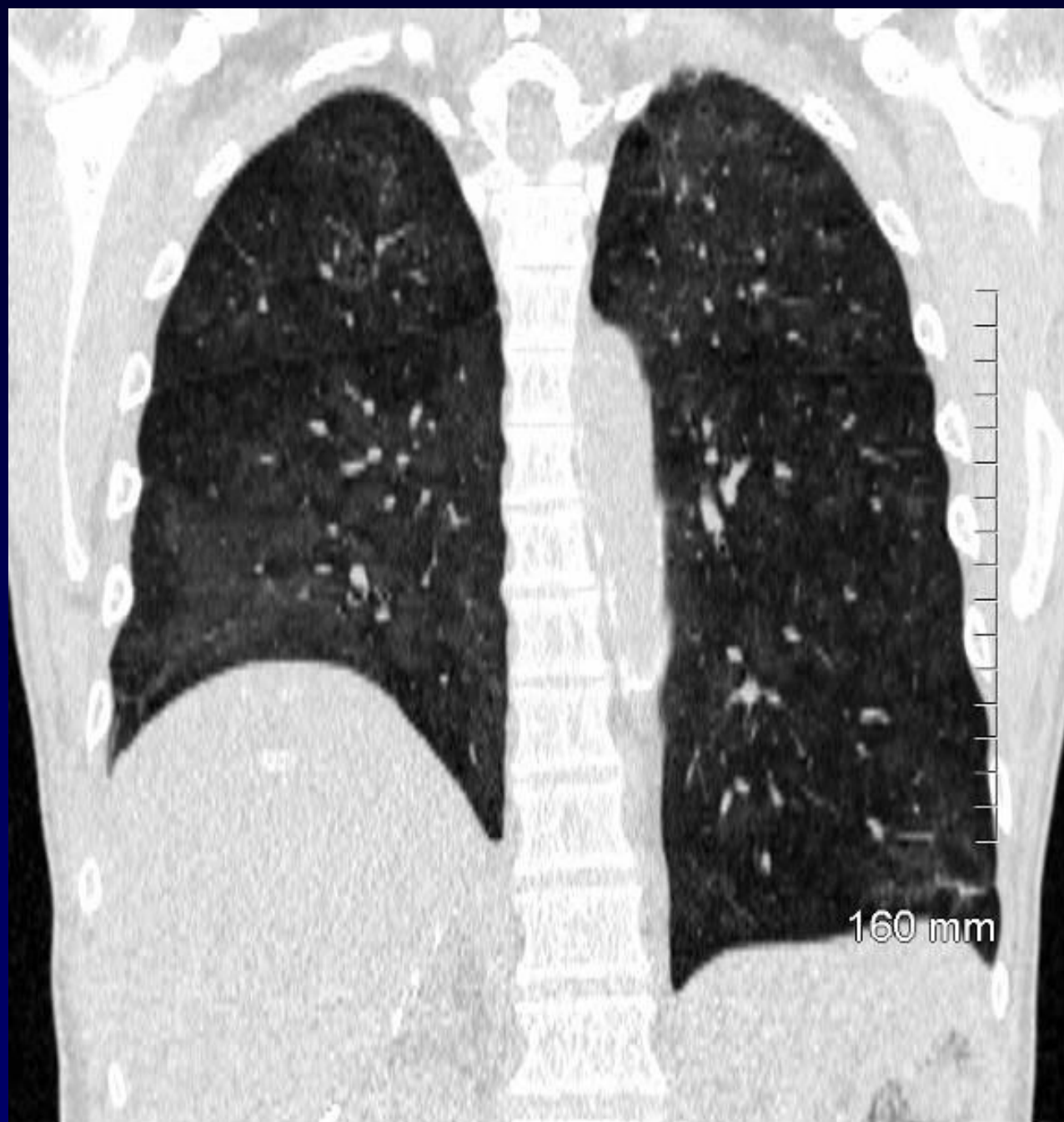

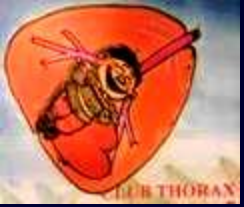

DIAGNOSTIC ?



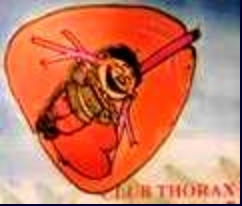

DIAGNOSTIC?

VD diffus –discret

HIA ? : Score de GOLDE :107

PCP ?

Viral?

Microlithiase?

...



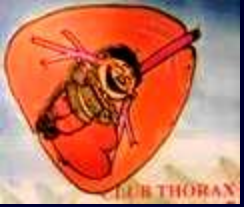

DIAGNOSTIC ?

Insuffisance rénale

Hyper calcémie (para néo)

D'où : SCINTI OSSEUSE





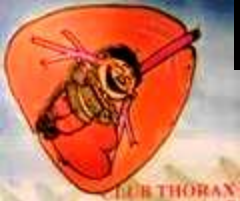

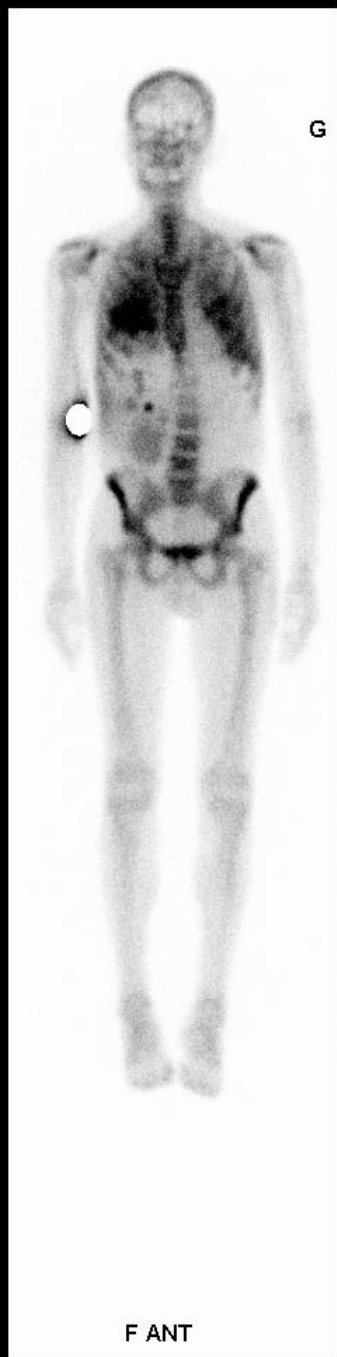

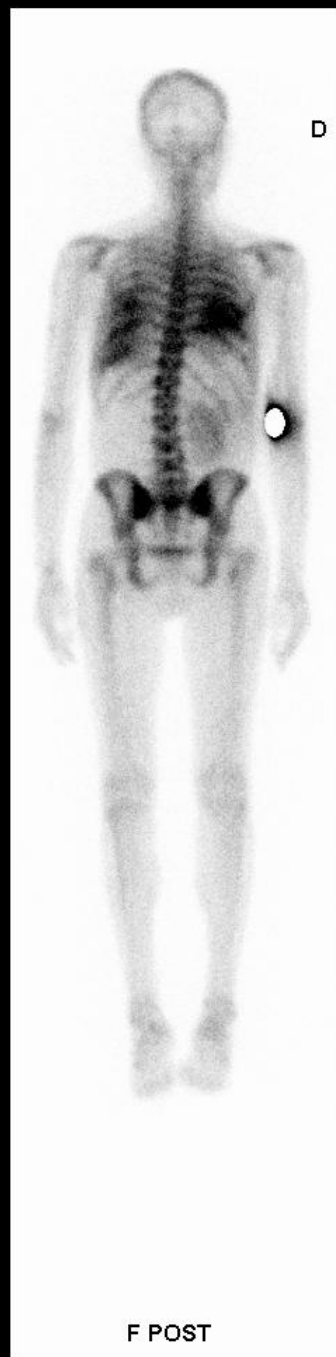

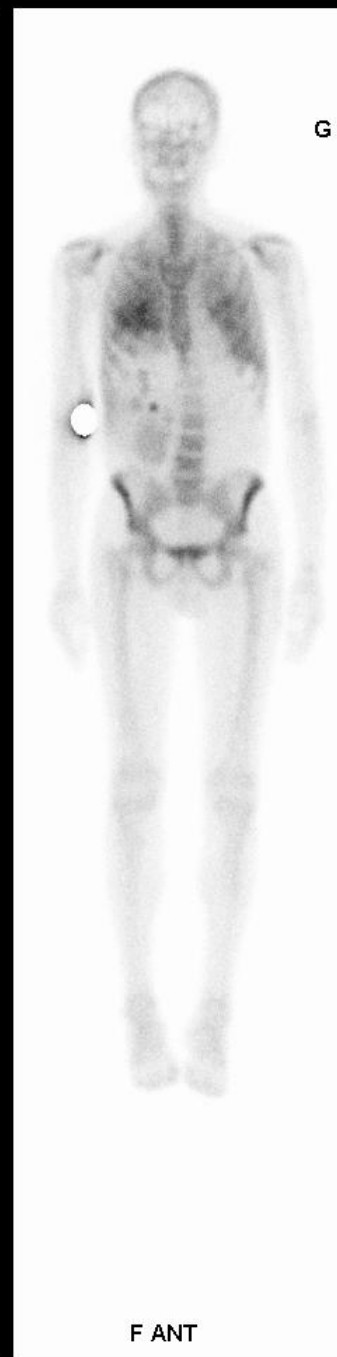

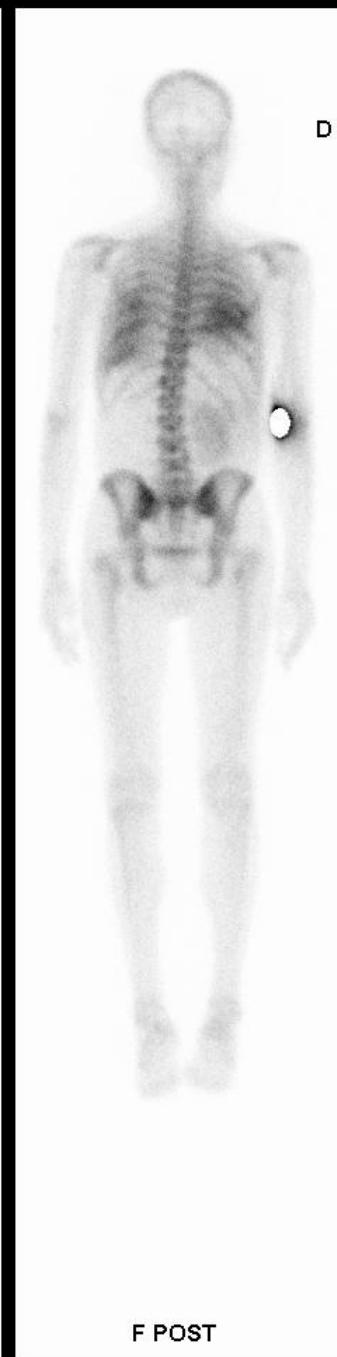



DIAGNOSTIC?

LBA : GOLDE +/- ...et négatif autres

BIOPSIE Bronchique et trans-B :

CALCIUM !!



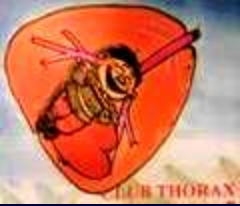

RENSEIGNEMENTS CLINIQUES

Patient traité par Sutent pour une tumeur neuro-endocrine du pancréas métastatique au foie. Apparition d'os thoraciques. 2 biopsies du LID. Localisation pulmonaire ou iatrogénie du Sutent ?
Dr LOZANO

EXAMEN MICROSCOPIQUE

On compte deux fragments biopsiques.

Le revêtement de surface est de type respiratoire. Il repose sur un chorion fibreux au sein duquel on retrouve :
calcification tantôt soulignant la basale sous épithéliale tantôt en plein chorion.

La coloration de Von Kossa montre une coloration brunâtre.

CONCLUSION

ASPECT DE CALCIFICATIONS MULTIPLES DU CHORION.

A confronter au bilan métabolique phosphocalcique.

Absence d'élément suspect de malignité.

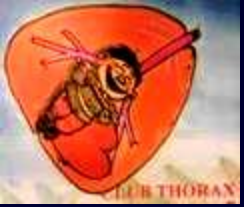

DIAGNOSTIC

HYPERCALCEMIE para Néo

Et ...

**DEPOTS CALCIQUES muqueuse bronchique
et (?) alvéoles**



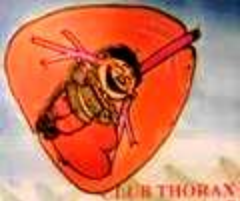

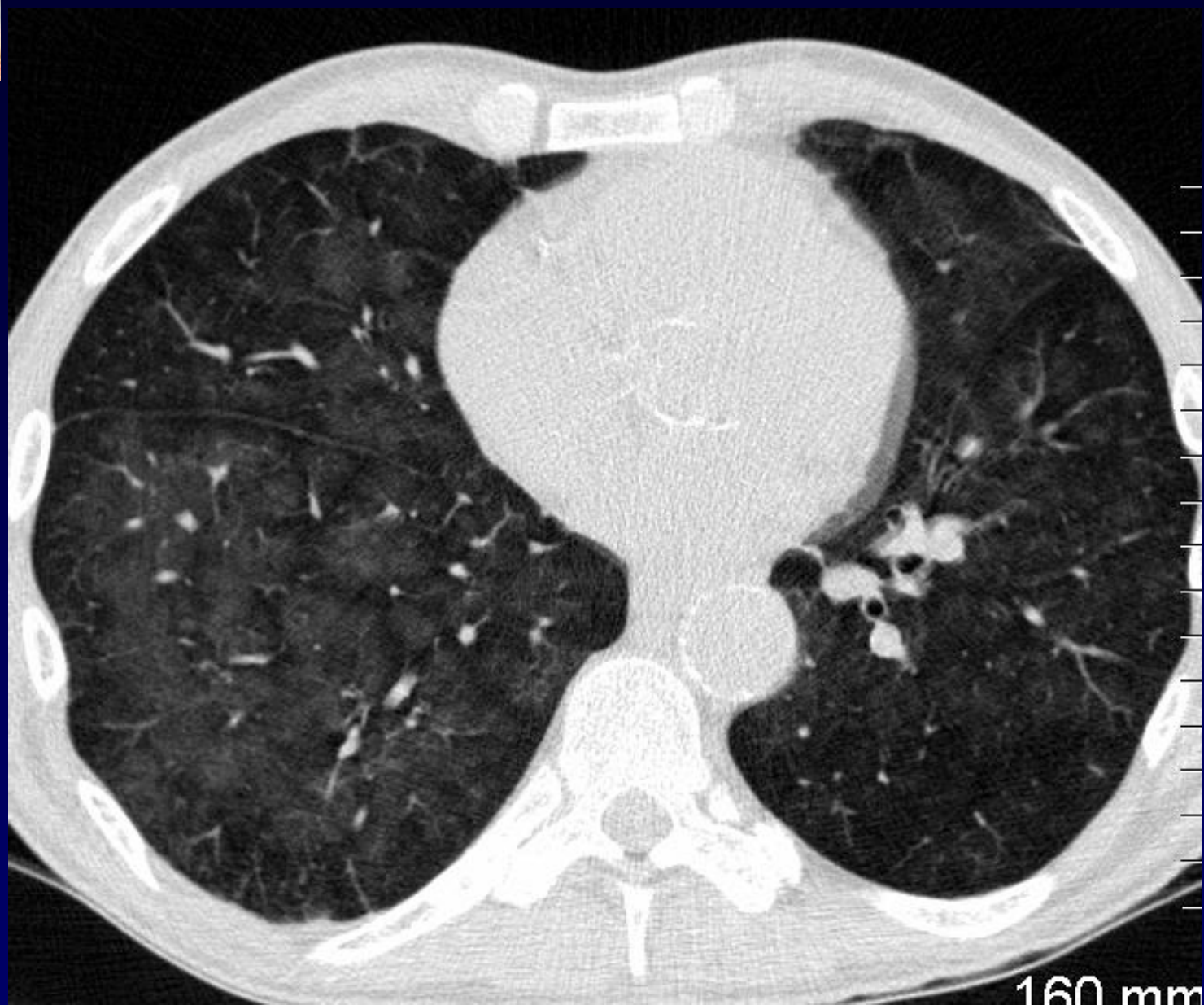

160 mm

